УЗИ ЛЕГКИХ №

Ф.И.О. \_\_\_\_\_ возраст \_\_\_\_\_

Одышка да/нет t° \_\_\_\_\_

XR/CT да/нет результат \_\_\_\_\_



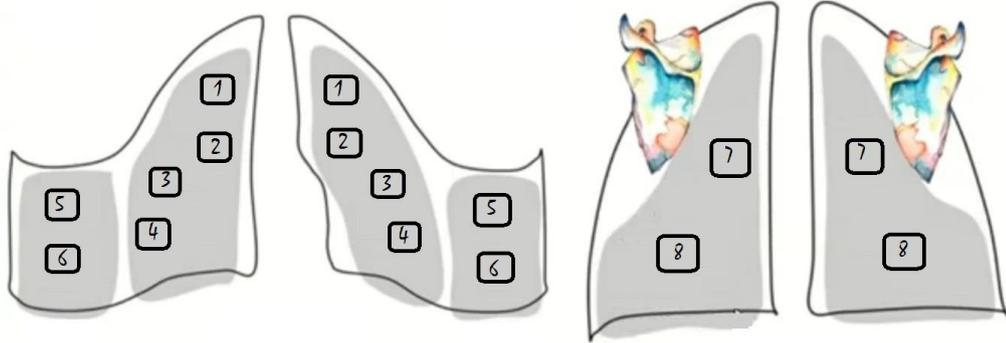

BLUE точки	правое легкое		левое легкое	
передние	консолидация	"В"-линии	консолидации	"В"-линии
1				
2				
3				
4				
боковые				
5				
6				
задние				
7				
8				

СТ	"В"-линии	тканевой признак
1-<25% (меньше 3 сегментов)	1-до 5	1-<1см(безвоздушный)
2-25-50% (больше 3 сегментов)	2->5+сливные	2-<1 сегмента
3-50-75% (+консолидации)	3-"белое легкое"	3->1 сегмента
4->75% (+ретикулярные изменения)		

Плевральная линия (не) уплотнена h- (не) ровная (не) подвижная \_\_\_\_\_

v.cava- \_\_\_\_\_ v.hepaticas- \_\_\_\_\_

Вр: \_\_\_\_\_ Дата \_\_\_\_\_ время \_\_\_\_\_